Imagen: Síndrome de Kommerell. Arteria subclavia derecha aberrante causando disfagia esofágica tratada quirúrgicamente + embolización.

César Edesio Louis 

Hospital de Clínicas Caracas. Caracas, Venezuela. Correo: cesarlouismd@gmail.com ORCID: 0000-0002-2218-0167



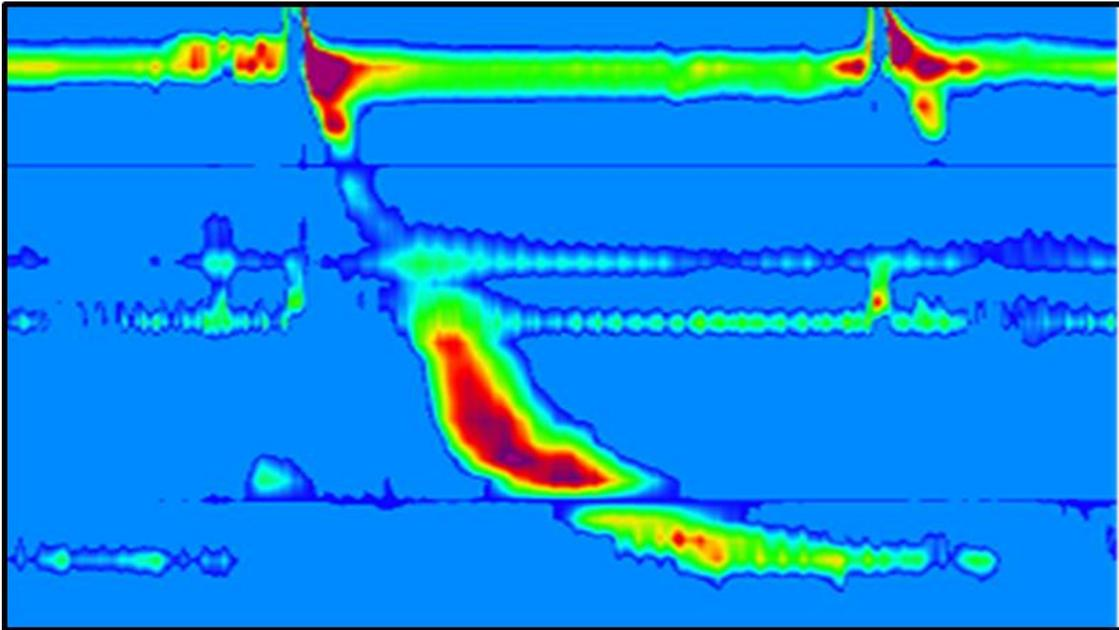

Paciente femenina de 53 años conocida con el diagnóstico de síndrome de Kommerell (anomalía del desarrollo del arco aórtico caracterizada por un divertículo localizado en la aorta descendente proximal, ya sea con arco aórtico izquierdo o derecho, del cual surge una arteria subclavia aberrante). En nuestro caso fue, arco aórtico izquierdo con arteria subclavia derecha aberrante, causante de disfagia esofágica y dolor torácico tratada quirúrgicamente y con embolización de la arteria subclavia derecha.

En vista de persistir síntomas de disfagia se realiza la manometría faringo-esofágica de alta resolución con catéter de estado sólido, evidenciándose doble compresión esofágica, la proximal correspondiente a la arteria subclavia derecha embolizada y la segunda a la aorta torácica.