

# Imágenes: Megarecto por enfermedad de Hirschprung de segmento ultracorto en adolescente masculino de 17 años

César Edesio Louis 

Hospital de Clínicas Caracas. Caracas, Venezuela. Correo: [cesarlouismd@gmail.com](mailto:cesarlouismd@gmail.com) ORCID: [0000-0002-2218-0167](https://orcid.org/0000-0002-2218-0167)

Megarecto al colon por enema



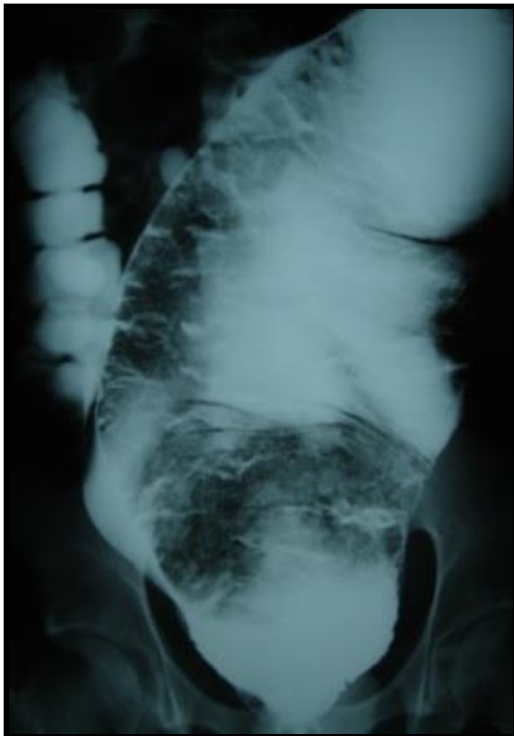

Ausencia de Reflejo rectoanal inhibitorio por manometría anorectal de alta resolución con catéter sólido.

