

Imágenes: Varices en íleon vistas por cápsula endoscópica

Leyda Aldana

Gastroenterólogo-Endoscopista. Servicio de Gastroenterología. Centro Médico Docente La Trinidad

Paciente femenino de 19 años de edad con hematoquexia rojo rutilante sin otros síntomas ni antecedentes. Se descartó causas infecciosas, se realiza Colonoscopia y por hallazgos en la misma se realiza Cápsula endoscópica



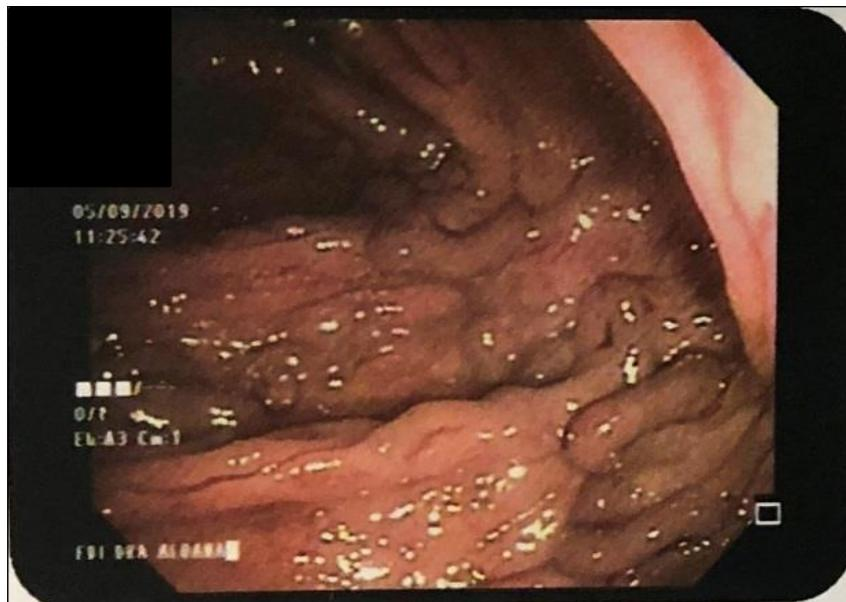

Várices en colon ascendente y ciego (colonoscopia)



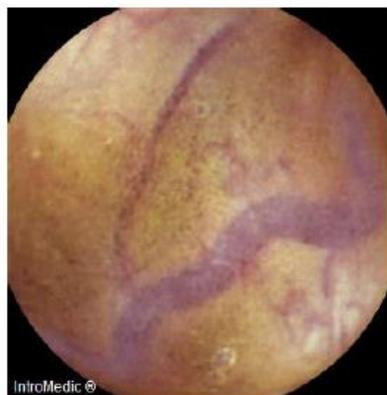

04:11:46
varices en ileon



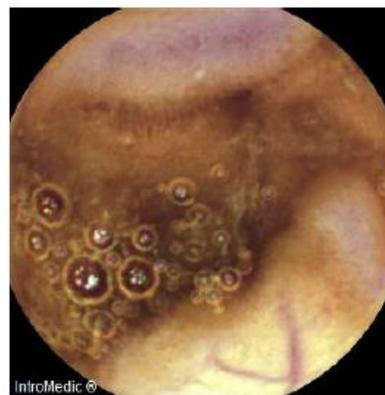

04:15:30
Varice en ileon

Varices en íleon vistas por cápsula endoscópica