Imágenes del trimestre

Dr. Cesar Louis Pérez. Consulta de neurogastroenterología. Hospital Universitario de Caracas. Caracas-Venezuela.
cesarlouismd@gmail.com

Paciente LN, femenino de 58 años, quien refiere disfagia esofágica intermitente a sólidos y líquidos de meses de evolución, ocasionalmente acompañado de presión torácica.

Se le realiza Radiología Serie EED con bario:



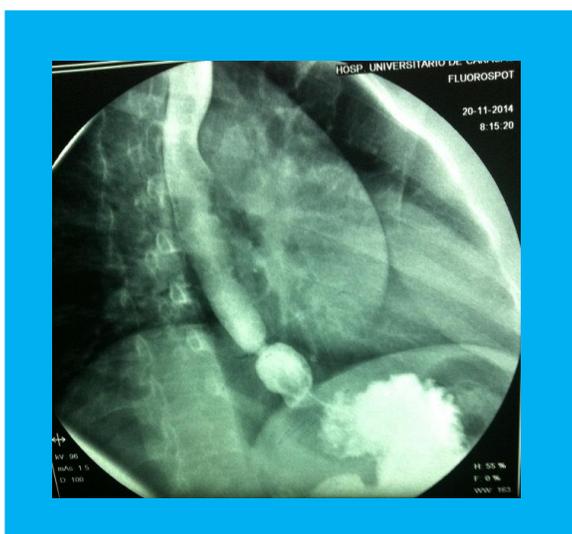

Se le realiza Endoscopia digestiva superior:



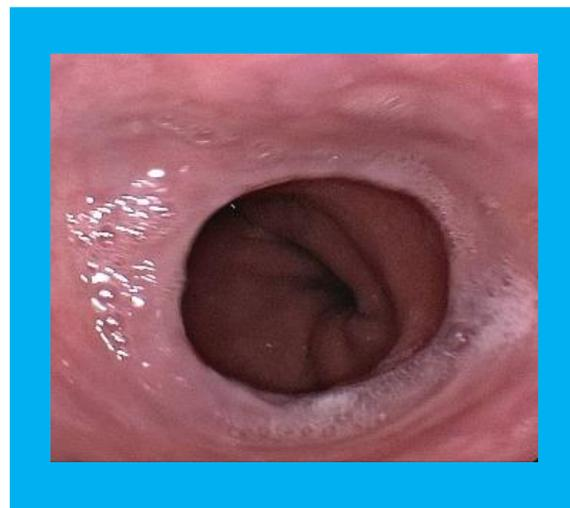

Por lo que se decide realizar tratamiento endoscópico: exéresis del anillo con pinza de biopsia en cuatro cuadrantes.

La paciente no presenta mejoría en un seguimiento de 2 semanas por lo que se realiza manometría esofágica de alta resolución.

Los hallazgos son compatibles con:



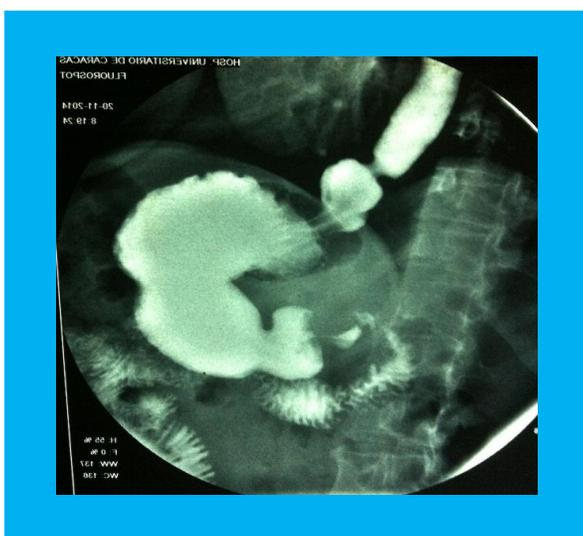

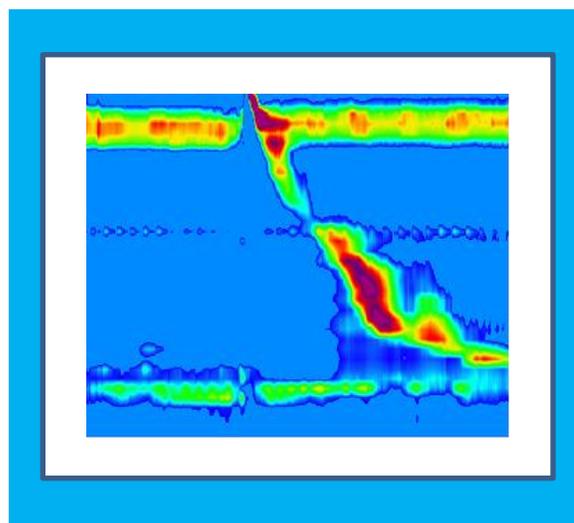

- A) Acalasia esofágica
- B) Cáncer de esófago
- C) Anillo de Shatzki, hernia hiatal por deslizamiento y obstrucción funcional de la unión esofagogástrica.

Respuesta correcta: C. El saco herniario puede ocasionar obstrucción de tracto de salida esofágica.

