

# Imágenes del trimestre

Paciente masculino, de 55 años de edad, quien consulto por dolor abdominal, estreñimiento de 1 semana, distensión abdominal.

Examen físico: distensión abdominal, ausencia de ruidos hidroaereos, masa palpable en flanco y fosa iliaca izquierda, dura, fija a planos profundos y dolorosa, de bordes mal de-finidos.

Diagnóstico de Ingreso: Tumor Abdominal.

## Informe quirúrgico, hallazgos:

Líquido libre en cavidad, gran distensión de todas las asas delgadas y de todo el marco cólico, gran tumoración retroperitoneal, multi nodular y friable, que se extiende desde el asa fija y el páncreas hasta el fondo de saco posterior, infiltrando todo el meso cólico con retracción y edema del mismo.

**Tomografía de abdomen y Pelvis.** Conclusión: Proceso infiltrativo difuso del colon descendente, sigmoide y porción superior del recto. No hay cambios de aspecto inflamatorio a nivel de la grasa pericolonica. Se plantea posibilidad de proceso isquémico o eventualmente inflamatorio difuso.



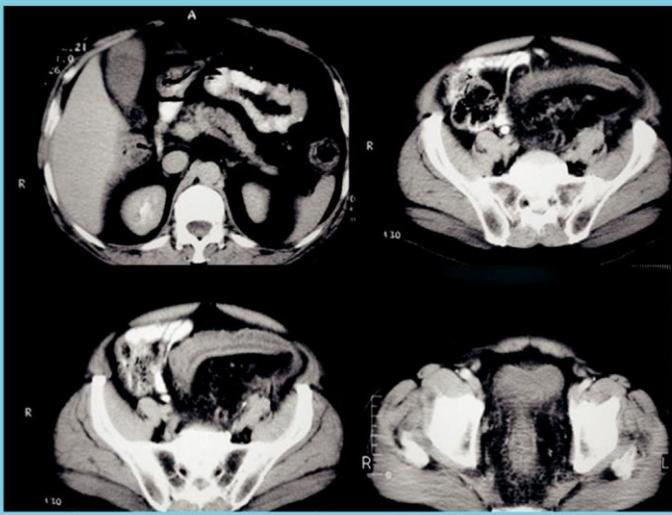

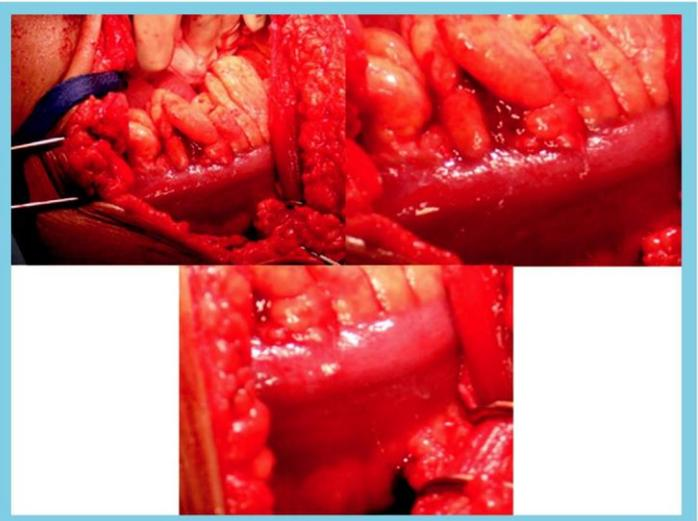

## Informe Anatomopatológico

Material evaluado: Fragmento de Páncreas. Apéndice epiploica. Segmento de epiplón mayor.

## Estudio Histológico

Muestra tejido adiposo con congestión de los capilares y acumulas de células inflamatorias, con predominio de macrófagos con citoplasma de aspecto microvacuolados con sus núcleos regulares y acúmulos de linfocitos maduros con escaso polinucleares neutrófilos. También se observa hiperplasia de células Mesoteliales con sus núcleos regulares.

Diagnóstico definitivo?

1. Adenocarcinoma de Colon.
2. Linfoma Intestinal.
3. Paniculitis Mesenterica.
4. Quiste de Mesenterio.
5. Peritonitis bacteriana.

Diagnóstico definitivo: Paniculitis Mesentérica.

